

LÉSION SUSPECTE DE CARCINOME A CELLULES DE MERKEL

BIOPSIE

TEP-FDG/TDM TAP +/- TDM CÉRÉBRAL
TDM CERVICOFACIAL SI TÊTE ET COU
+/- ÉCHOGRAPHIE GANGLIONNAIRE

STADE ?

I/II

CF. TABLEAUX
CII-CIII

III

CF. TABLEAU CIV

IV

CF. TABLEAU CV

CARCINOME A CELLULES DE MERKEL DE STADE I OU II OPÉRABLE



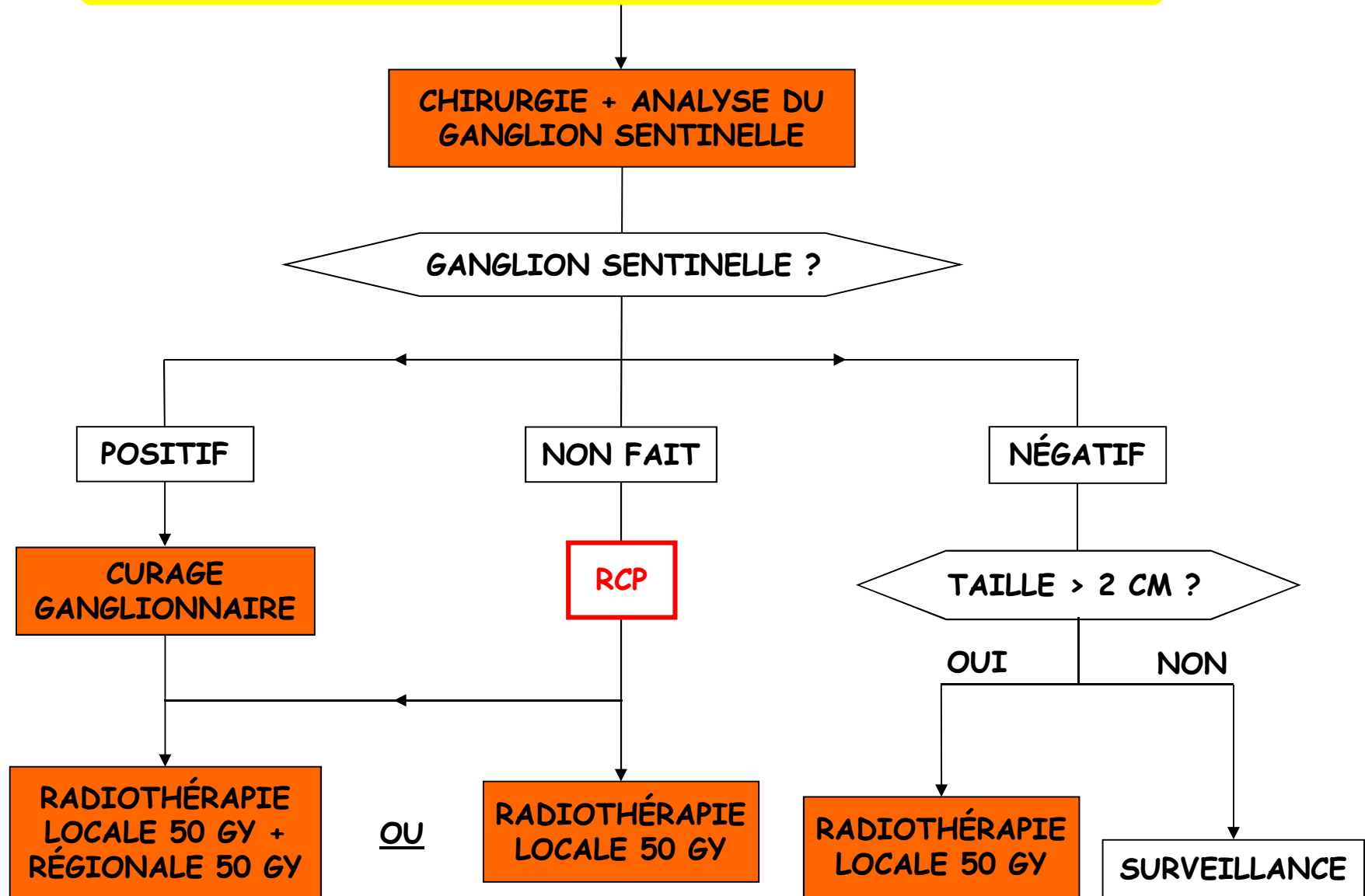

CARCINOME A CELLULES DE MERKEL DE STADE I OU II NON OPÉRABLE

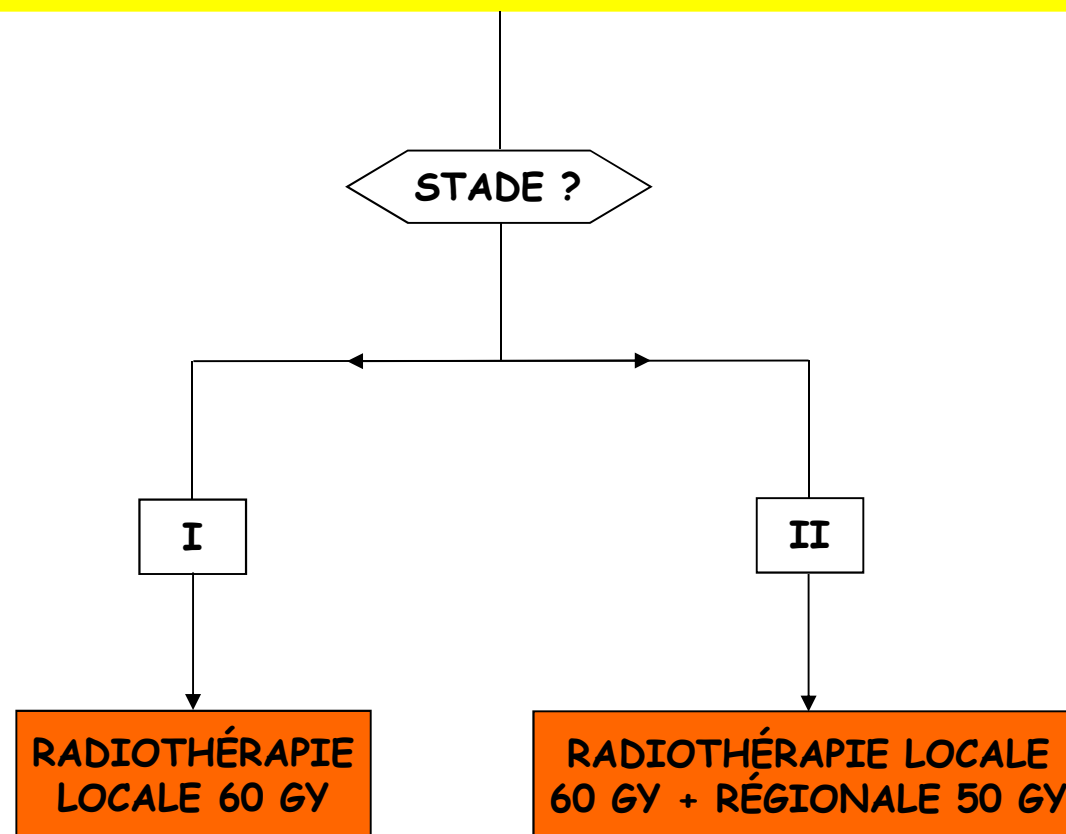

TABLEAU CIV

Version 14 validée le
5 octobre 2018

CARCINOME A CELLULES DE MERKEL DE STADE III



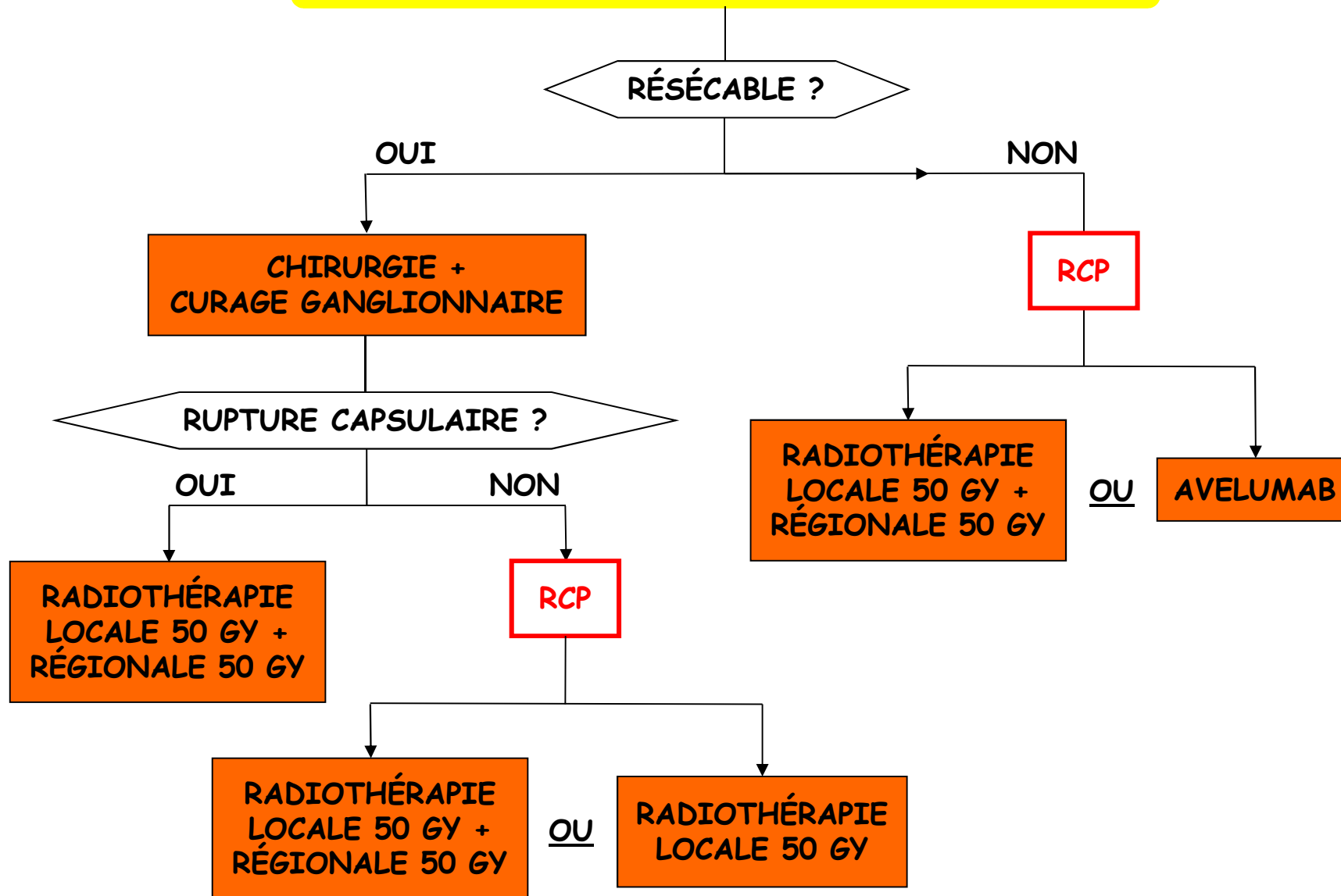

CARCINOME A CELLULES DE MERKEL DE STADE IV

RCP

TRAITEMENT
SYMPTOMATIQUE
PALLIATIFOU

AVELUMAB