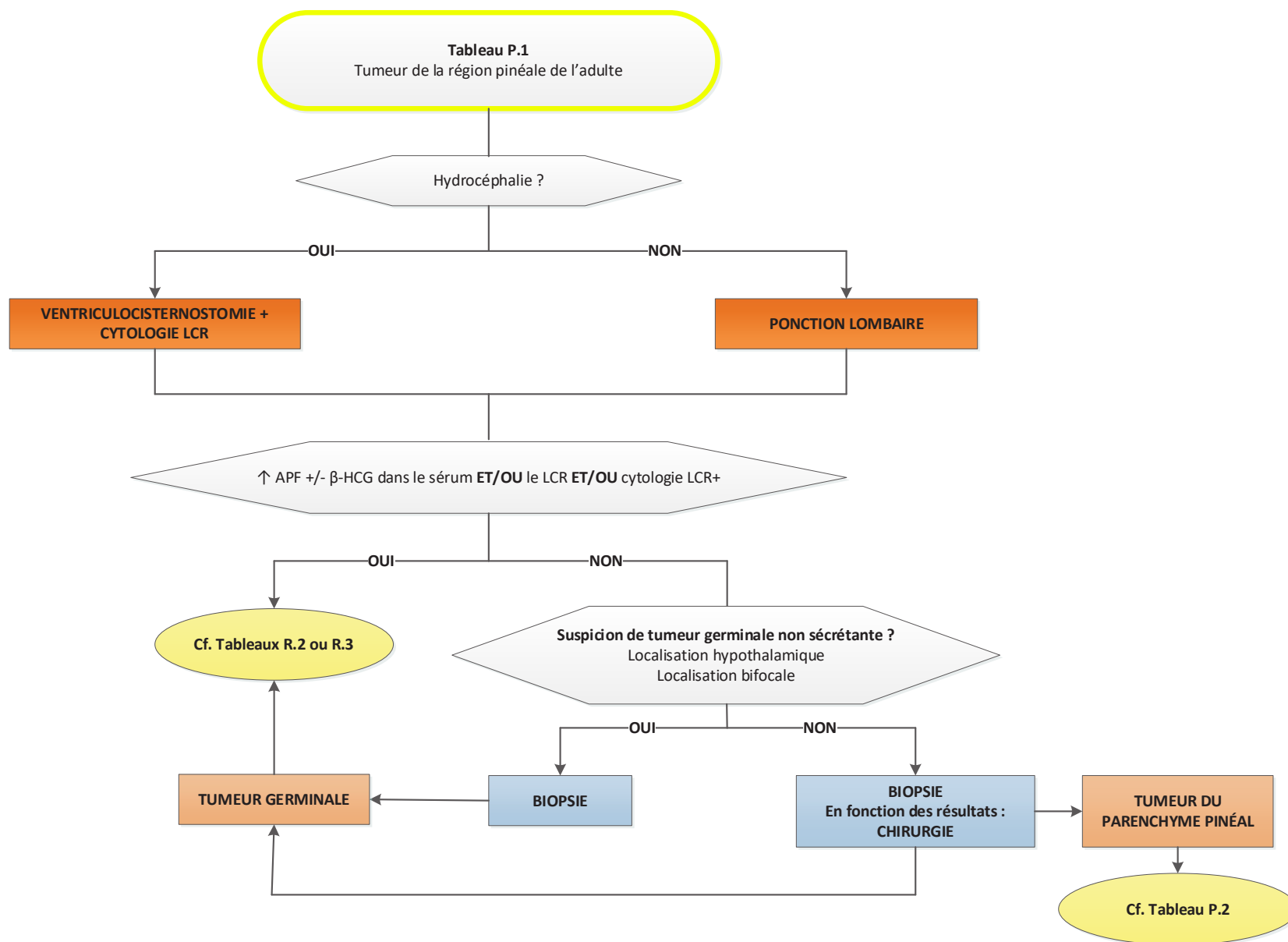
RCPS AJA

Tableau P.2
Tumeur du parenchyme pinéal de l'adulte



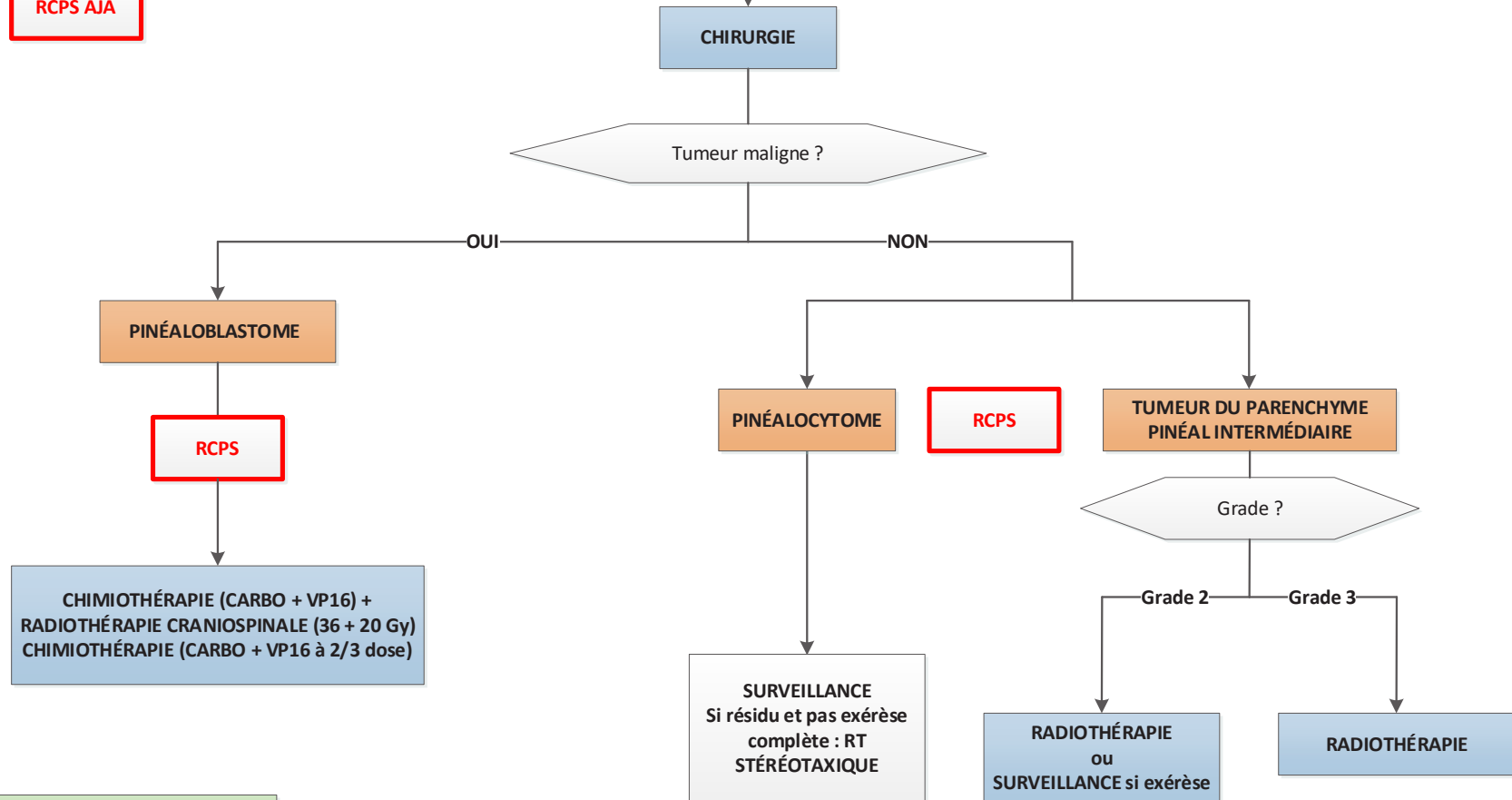

Surveillance des pinéalcytomes

- Examen clinique annuel
- IRM post-opératoire puis annuelle